ANATOMIE DU RACHIS



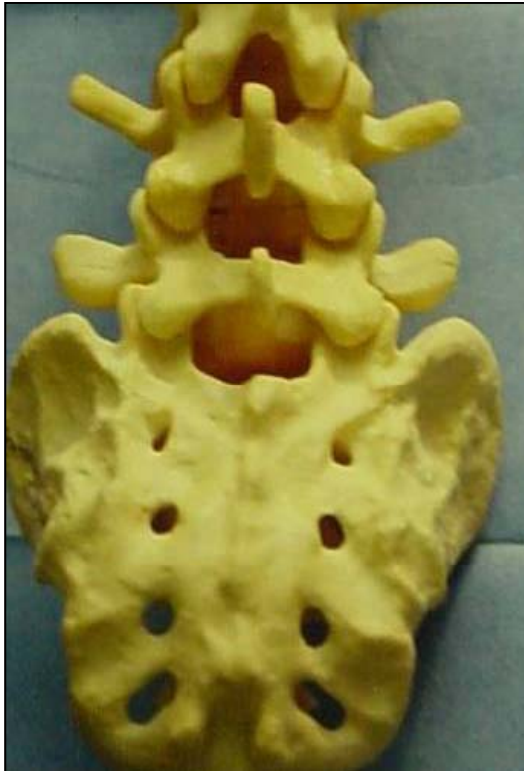

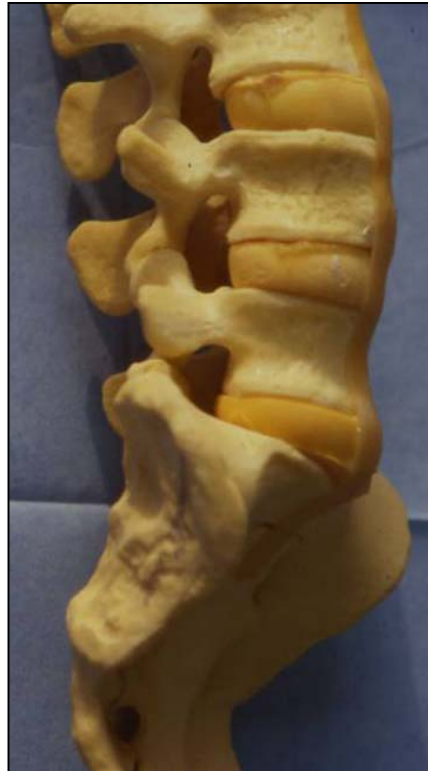

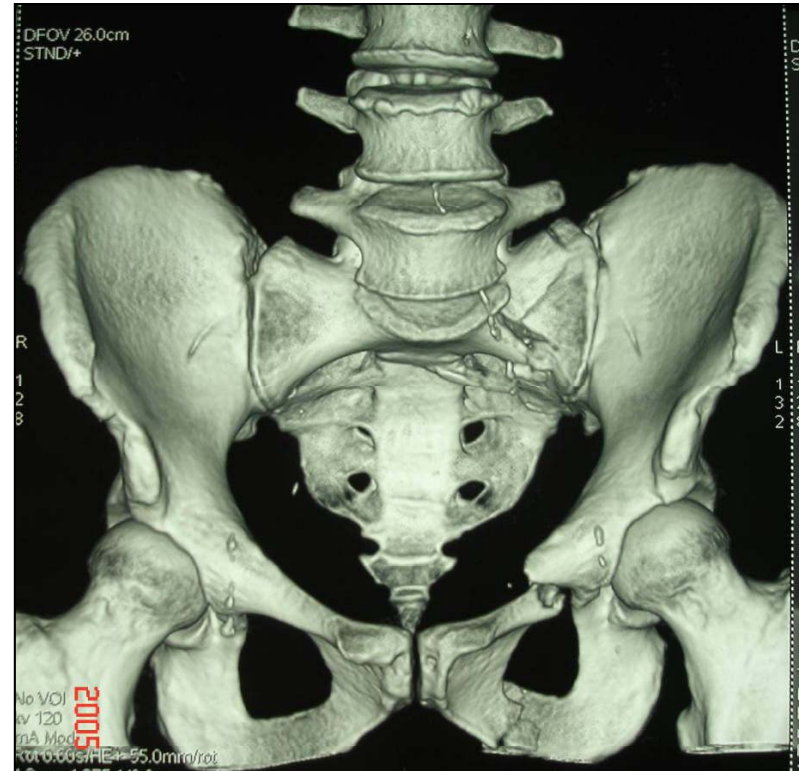

A. POIGNARD

IDR

ANATOMIE



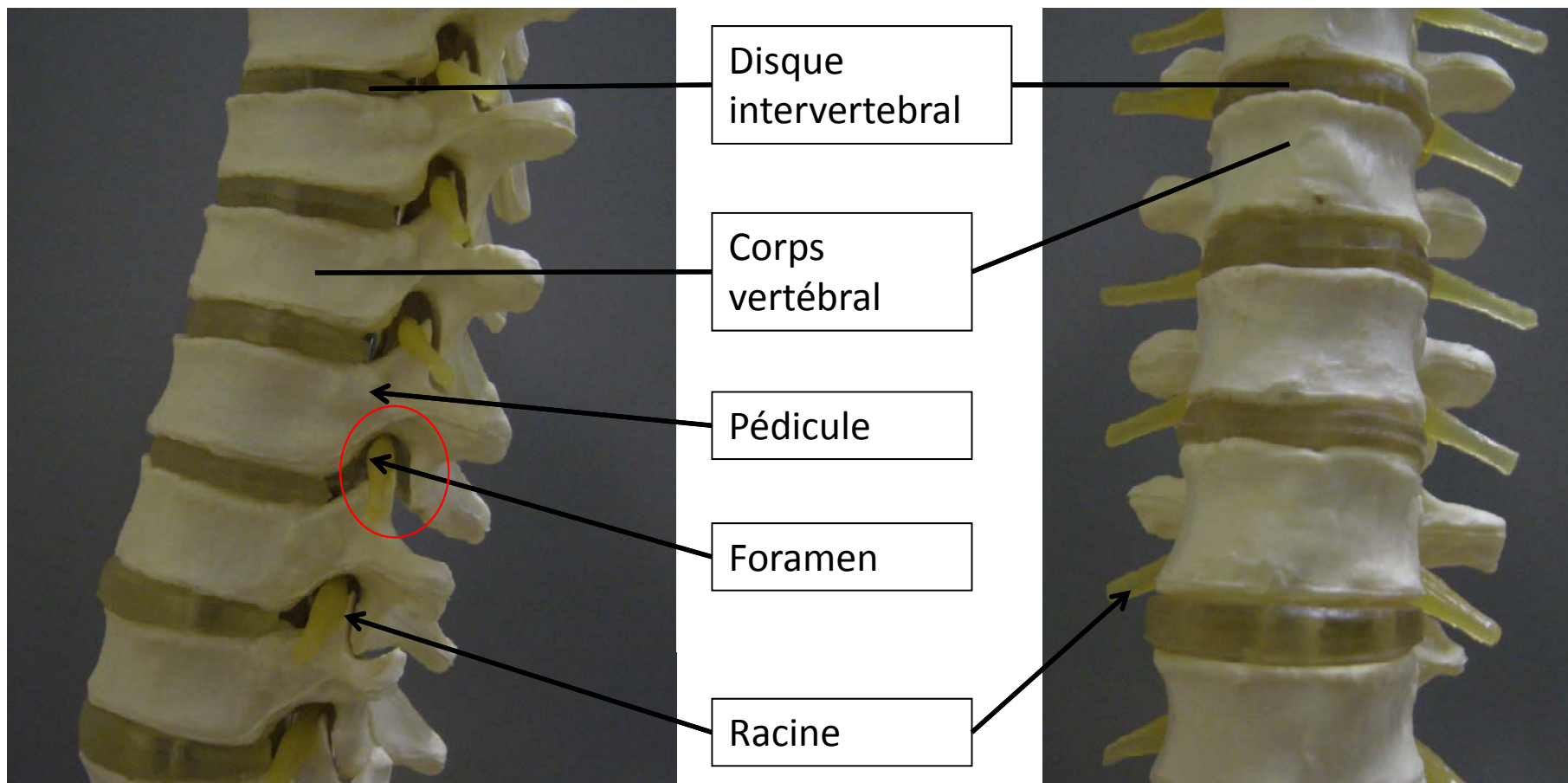

ANATOMIE



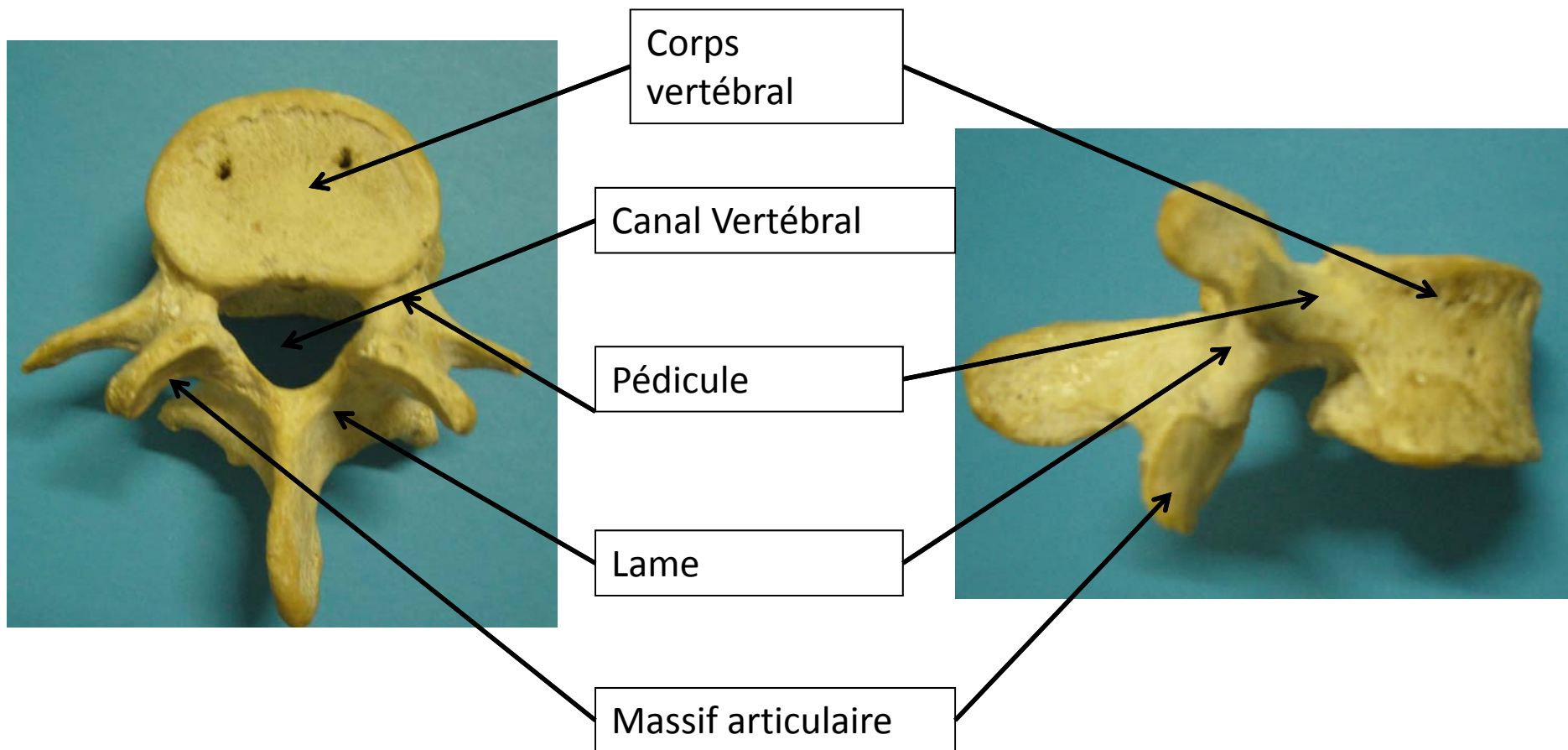

MORPHOLOGIE

- 7 vertèbres cervicales
- 12 vertèbres dorsales
- 5 vertèbres lombaires
- 3 vertèbres sacrées
- Le coccyx



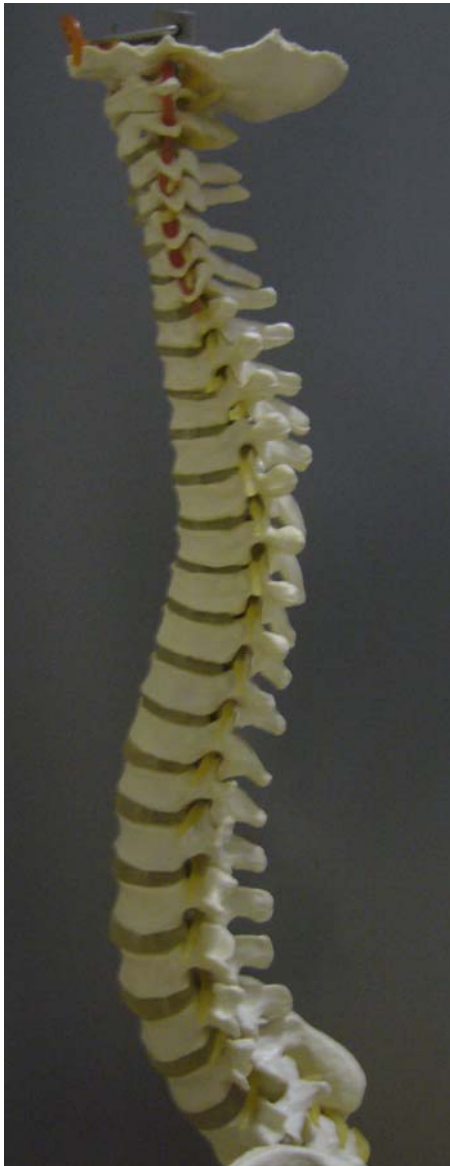

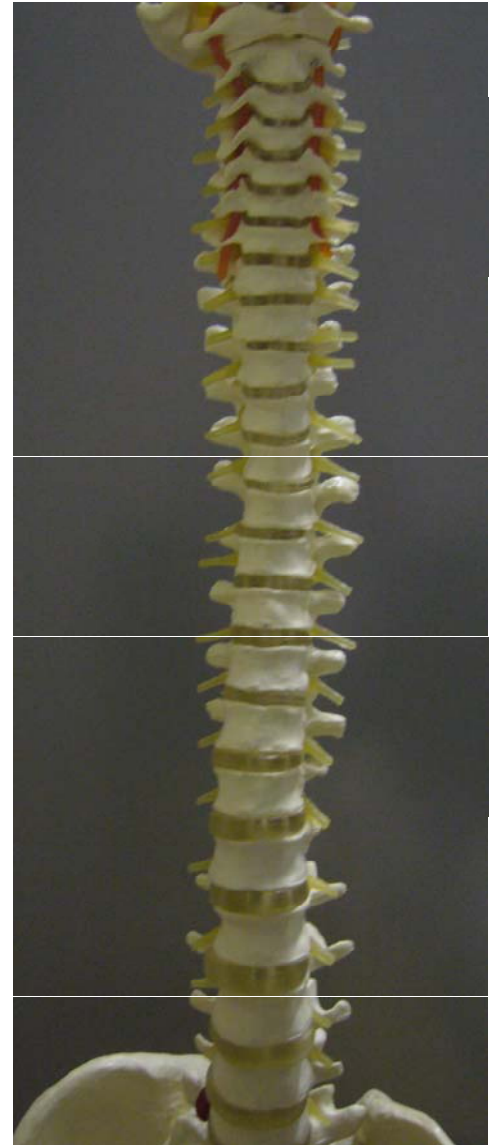

MORPHOLOGIE

- Les vertèbres sont superposées et ont des courbures successives
- Ces vertèbres forment un mat sur lesquels viennent s'insérer les Hauban musculaire

